50 meerkeuzevragen

Wat is juist over onderstaande afbeelding?



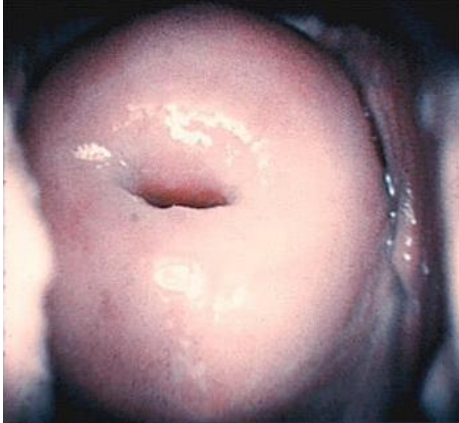

- Nullipara, gezond
- Nullipara, ziek
- Multipara, gezond
- Multipara, ziek

Wat is juist over onderstaand klinisch beeld?



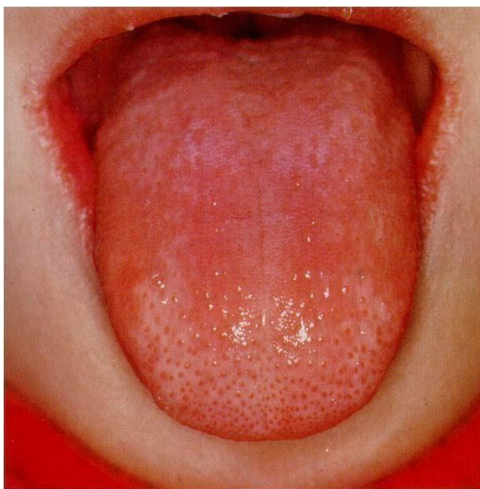

- Wordt veroorzaakt door groep A stafylokokken
- Wordt scarlatina genoemd
- ...
- ...

Bij welke pathologie past onderstaand beeld?



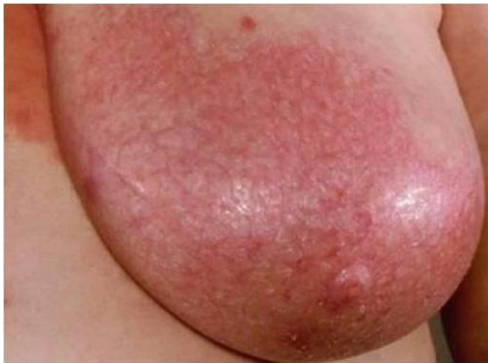

- Peau d'orange
- Borstabces
- Mastitis (carcinomatosa)
- Infectieuze mastitis

Wat is geen kenmerk van veneus vaatlijden?

- Oedeem
- Okergele verkleuring van de benen
- Varices
- Koude extremiteiten

De pulsus paradoxus wordt gekenmerkt door een daling van 10 mm Hg bij

- Diastole en inspiratie
- Diastole en expiratie
- Systole en inspiratie
- Systole en expiratie

Men spreekt van tachypnee bij een ademfrequentie vanaf

- >30x/min
- >16x/min
- >20x/min
- >25x/min

Bij een achterste kruisband ruptuur verwacht men GEEN

- Positief gravity sign
- Hydrops
- Positieve Lachman test
- Hemartrose

Drukpijn ter hoogte van zowel het dorsaal als het plantair aspect van de 3^{de} metatarsaal wijst meest waarschijnlijk op een

- Freiberg's disease
- Fasciitis plantaris
- Jicht arthritis
- Stressfractuur

Wat is geen weerstandstest?

- Test van Neer
- Test van Gerber
- Jobe test
- Belly press

Wat is fout over de abductietest?

- Test de m. infraspinatus
- Is een passieve test
- Kijkt of er rotator cuff lijden is

De test van Mingazzini controleert

- Sensorische functie van de onderste ledematen
- Proprioceptie van de onderste ledematen
- Motoriek van de onderste ledematen
- Coördinatie van de onderste ledematen

Wat is fout over de test van Yergason?

- De patiënt voert een geresisteerde pronatie uit
- Test de bicepsspier
- Gebeurt met de armen tegen het lichaam
- De ellebogen zijn in 90° flexie

Wanneer een patiënt inademt en dan plots de ademhaling stopt omdat het pijn doet, wordt het teken van... genoemd

- Courvoisier
- McBurney
- Murphy
- McMurrey

Wat is juist over de varusstress test?

- Distale femur lateraal duwen en de distale tibia mediaal terwijl je de laterale gewrichtsspleet palpeert
- Distale femur lateraal duwen en de distale tibia mediaal terwijl je de mediale gewrichtsspleet palpeert
- Distale femur mediaal duwen en de distale tibia lateraal terwijl je de laterale gewrichtsspleet palpeert
- Distale femur mediaal duwen en de distale tibia lateraal terwijl je de mediale gewrichtsspleet palpeert

Iemand waarbij de straight leg raising (SLR) test pijn gaf boven het kniegewricht. Bij het opheffen van beide benen (levade) is er geen pijn. Vanwaar is de pijn afkomstig?

- Adductoren
- SI-gewricht
- Heup
- Geen enkele
- Allemaal

Wat is fout over de Spurling test?

- Het is een provocatietest
- Pijn voorbij de elleboog wijst op radiculaire pijn
- Gelokaliseerde pijn wijst op cervicaal facetlijden
- Hoofd wordt in rotatie lateroflexie en flexie naar voren geduwd terwijl de hand op het hoofd wordt gehouden

Wat is je diagnose voor onderstaand klinisch beeld?



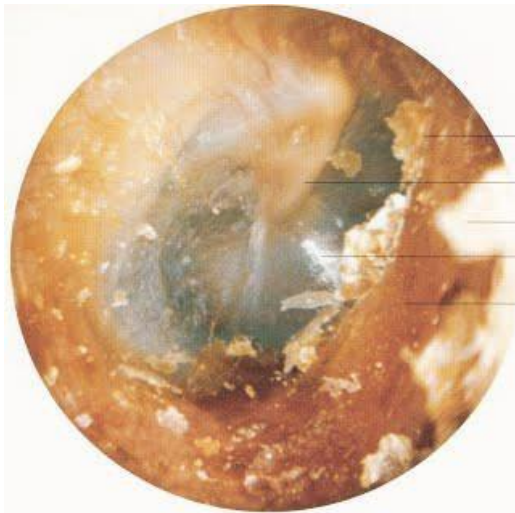

- Natte otitis externa
- Droge otitis externa
- Acute otitis media
- Otitis media met effusie

Het naar mediaal bewegen van het oog gebeurt door...

- N. facialis
- N. oculomotorius
- N. abducens
- N. trochlearis

De n. trigeminus test je met

- Pupilreflex
- Corneareflex
- Stapediusreflex
- Geen enkel
- Allemaal

Wat hoort niet bij het testen van het evenwicht?

- Test van Zwaardenmaker
- Dandy-teken
- Dix-Hallpike manoeuvre
- Head impuls test

Hoe wordt een afhankelijk oog genoemd bij facialisparese?

- Bell's sign
- Virchow's sign
- ...
- ...

Wat is geen kenmerk van chronische knieartrose

- Baker cyste
- Hydrops
- Pijn
- Hemartrose

Wat is de medische term voor een gespleten lip

- Palatoschisis
- Cheilognatoschisis
- Cheiloschisis
- Cheilognatopalatoschisis

Wat is geen kenmerk van iemand met ascites met leveraandoening?

- Icterus
- Hepatomegalie
- Tympanische tonen t.g.v. het vocht
- Shifting dullness

Een patiënt die gevraagd wordt om op de tenen te staan, hierbij test je welke zenuwwortel bij welke functie?

- L5 bij dorsiflexie
- L5 bij plantair flexie
- S1 bij dorsiflexie
- S1 bij plantair flexie

Wat is een teken van een golferselleboog?

- Pijn aan de laterale epicondyl en pijn bij geresisteerde dorsiflexie hand
- Pijn aan de laterale epicondyl en pijn bij geresisteerde polsflexie
- Pijn aan de mediale epicondyl en pijn bij geresisteerde dorsiflexie hand
- Pijn aan de mediale epicondyl en pijn bij geresisteerde polsflexie hand

Wat is waar over erythema nodosum?

- Pijnloze rode zwellingen van het vetweefsel van het been door een longinfectie met stafylokokken
- Pijnlijke rode zwellingen van het vetweefsel van het been door een longinfectie met een stafylokokken
- Pijnlijke rode zwellingen van het vetweefsel van het been door een longinfectie met streptokokken
- Pijnloze rode zwellingen van het vetweefsel van het been door een longinfectie met streptokokken

Wat is een teken van een myocard infarct?

- ➔ Pijn dat uitstraalt naar de kaak
- ➔ Pijn dat uitstraalt naar de rechter arm
- ➔ Pijn dat bij episodes optreedt
- ➔ Pijn dat dagen aanhoudt

Casus: een 50-jarige man die pijn heeft in de linkerflank en deze pijn straalt uit naar het testikel, wat is je meest waarschijnlijke diagnose?

- ➔ Cholecystitis
- ➔ Ureterlithiase
- ➔ Pancreatitis
- ➔ Longembool

Welke uitspraak is waar over de nieren?

- ➔ Deze zijn makkelijk te palperen
- ➔ Slagpijn kan een teken zijn van pyelonefritis
- ➔ Linker nier ligt lager dan de rechter nier
- ➔ Geen enkel
- ➔ Allemaal

Wat is een teken van rechter hartfalen?

- ➔ Normale CVD
- ➔ Een hepatojugulaire reflex
- ➔ Crepitaties in de longen
- ➔ Geen enkel
- ➔ Allemaal

Wat is juist over een gespleten S2-geluid?

- ➔ Is pathologisch
- ➔ Komt door het later sluiten van de aortaklep bij aortaregurgitatie
- ➔ Door verhoogde rechter ventriculaire vulling bij inademen hetgeen een vertraging van de pulmonalisklep veroorzaakt
- ➔ Geen enkel
- ➔ Allemaal

Man die op het toilet bij het persen eerst misselijk werd, moest braken en zweette en vervolgens het bewustzijn verloor. Dit wijst op...

- ➔ Epilepsie
- ➔ Vasovagale syncope
- ➔ Ritmestoornis
- ➔ Hartfalen

Wat is een kenmerk van pink puffers?

- ➔ Chronische bronchitis
- ➔ Geen cyanose
- ➔ Cor pulmonale
- ➔ Obesitas

Wat is een kenmerk van centrale cyanose?

- ➔ Blauwe tong
- ➔ Blauwe lippen
- ➔ Blauwe neus
- ➔ Blauwe vingertoppen

Gegeven onderstaande afbeelding



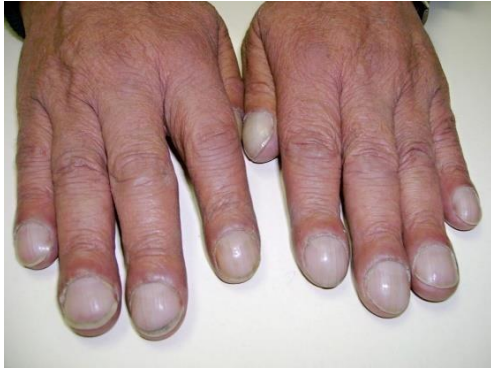

- ➔ Dit is dactylitis
- ➔ De patiënt heeft een grote kans op chronische pulmonale aandoening
- ➔ Heeft geen cyanose
- ➔ Geen enkele
- ➔ Allemaal

De medische term voor een prominent vooruit stekend sternum is...

- ➔ Pectus excavatum
- ➔ Pectus carinatum
- ➔ Pectus propulsus
- ➔ ...

Borstkanker spreidt het vaakst uit naar...

- ➔ Cervicale lymfeklieren
- ➔ Axillaire uitloper
- ➔ Onderste buitenste kwadrant borst
- ➔ Geen enkele
- ➔ Allemaal

Waar vindt je vaak uitzaaiingen van een longtumor?

- ➔ Submandibulaire lymfeklieren
- ➔ Cervicale lymfeklieren
- ➔ Supraclaviculaire lymfeklieren
- ➔ Parasternale lymfeklieren

Wat is een kenmerk van koliekpijn?

- ➔ Continu aanwezige pijn
- ➔ Patiënt heeft verminderde bewegingsdrang
- ➔ Ontstaat bij pancreatitis
- ➔ Ontstaat door peristaltische contracties

Hoe wordt onderstaand beeld genoemd?



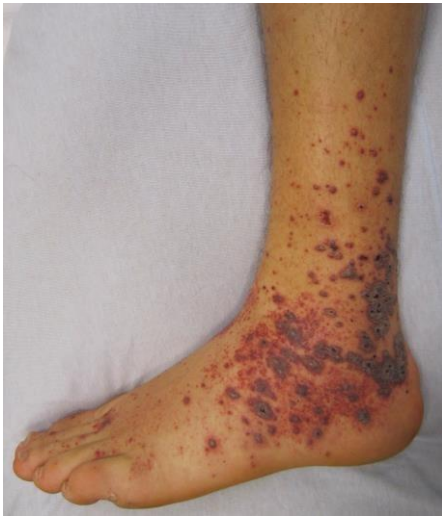

- Hematoom
- Erythema nodosum
- Petechiën
- Geen enkel
- Allemaal

Wat is fout bij een hernia inguinalis?

- Kan door een blijvende processus vaginalis ontstaan
- Komt meer voor bij vrouwen dan bij mannen
- Kan uitgelokt worden door een Valsalva manoeuvre
- Geen enkele
- Allemaal

Een snapping hip wordt veroorzaakt door?

- Wrijving van de m. iliopsoas over het os ischium
- M. gluteus tendinopathie
- Wrijving van de iliotibiale tractus over de trochanter minor
- Wrijving van de iliotibiale tractus over de trochanter major

Een patiënt die alleen zijn ogen opendoet bij een pijnprikkel, die zijn arm terugtrekt bij een pijnprikkel en verward is met gestoorde oriëntatie in tijd en ruimte heeft een EMV-score van?

- 9
- 10
- 11
- 8

Wat is juist over Wernicke dysfasie?

- Ontstaat in de frontaalkwab van de dominante hemisfeer
- Ontstaat in de temporaalkwab van de niet-dominante hemisfeer
- Spreken veel woorden met weinig begrip
- Wordt een motorische afasie genoemd

Men spreekt van een positief Rinne indien

- ➔ De beengeleiding beter is dan de luchtgeleiding
- ➔ De luchtgeleiding beter is dan de beengeleiding
- ➔ De geleiding naar beide oren even goed is
- ➔ De geleiding naar één oor het sterkst is

Een neuspoliep kan leiden tot

- ➔ Een verstopte neus
- ➔ Een loopneus (rhinorrea)
- ➔ Hoofdpijn
- ➔ Geen enkele
- ➔ Allemaal

Wat is de medische term voor witverlies uit de vagina?

- ➔ Leukoplakie
- ➔ Leukofilie
- ➔ Leukopenie
- ➔ Leukorroe

Hoe wordt onderstaande aandoening genoemd?



- ➔ Trigger finger
- ➔ Morbus De Quervain
- ➔ Dupuytren
- ➔ Reumatoïde artritis

Een teen met volgende stand: een extensie in het MTP- en het DIP-gewricht en een flexie in het PIP-gewricht noemen we een...

- ➔ Hamerteen
- ➔ Mallet teen
- ➔ Klauwteen
- ➔ Curly teen